



DEPARTAMENTO DE POLICIA DE CESAR AREA DE
SANIDAD CESAR
FORMATO UNICO DE AUTORIZACIONES

LIBRE DEL E
DECES
CODIGO



62

IRD/359

FECHA

DIA

MES

AÑO

GRADO

APELLIDOS Y NOMBRES DEL USUARIO

11 11 2019

ARIAS GUTIERREZ RUBEN

TIPO FUNCIONARIO

CARNET N.

EDAD

23-7-20060-19

11.802.362

AÑOS

CARRERA 17 A NO16-17

UNIDAD PRESTADORA DEL SERVICIO

IMAGEN RADIOLOGICA Y DIAGNOSTICA S.A S

SERVICIO SOLICITADO

TEL

ECO DOPPLER TESTICULAR

5891005

ECO RENAL Y VIAS URINARIAS

3175170295

ORDEN VALIDA POR 60 DIAS

VALOR TOTAL

Sujeto de auditoria

VALOR EN LETRAS

MEDICINA P. REFERENCIA

Hugo Alberto Martínez P.
Médico Cirujano - R.M. 00528
Unilíder - C.C. 77.015.382
Auditor Médico



SELLO AUTORIZADO
AREA DE SANIDAD
CESAR
AUTORIZADO



FIRMA USUARIO

[Firma manuscrita]

11802362

Paciente: **ARIAS GUTIERREZ RUBEN**

Fecha: **septiembre 24 de 2019**

Identificación: **CC 11.802.362**

Entidad: **POLICIA NACIONAL CONSULTAS**

S/S

Fecha Nac **26-sep-1971 (47 Años)**

- 1- ECOGRAFIA DOPPLER TESTICULAR
- 2- Ecografía Renal y Vías Urinarias

Dx1:

Impreso por: *Angeline Marcela Rojas Diaz / C.C.*
2019-09-24 08:59

Dña. Angeline Rojas Diaz
ESPECIALISTA EN UROLOGÍA
R.M. 20218/2007

Angeline
Angeline Marcela Rojas Diaz
Reg. 20218/2007
UROLOGO

HISTORIA CLINICA DE UROLOGIA EVOLUCIONES

H.C. No. 11.802.362

Identificación:	CC 11.802.362	RUBEN ARIAS GUTIERREZ	FIng.:	24-sep-2019
Fecha Nacimiento:	septiembre 26 de 1971		Edad:	47 Años
Lugar Nacimiento:			Sexo/Raza:	Masculino/
Dirección:	Cl. 4A No. 3-15		Telefono:	3104025065*
Entidad:	POLICIA NACIONAL CONSULTAS		Res.Habitual:	Valledupar
Tipo de Usuario:	Contributivo	Tipo de Afiliado: Cotizante	Estrato Socio-Ec.:	

martes, 24 de septiembre de 2019 08:40 (47 Años 11 Meses)

EVOLUCION : Control
47 años

- idx. 1. Eyaculacion precoz
- 2. Disfuncion erectil
- 3. Tamizaje de prostata negativo 10/18
- 4. Hidrocele izquierdo/ ant varicocelectomia izquierda

refiere persistencia de eyaculacion precoz
manejo de dislipidemia con gemfibrozilo
aparicion de ampollas en pene

21/9/18:
PSA 0.54
testosterona total 2.39 (VR 1.2-10.19)
urocultiva negativo
creat. bun 8.6
colesterol 201.7 tg 201.2 hdl 42.9
* Eco doppler 09/2018_ epididimitis izquierdo hidrocele

27/08/2019. PO sin infeccion sin hematuria
sífilis prueba rapida no reactiva
VIH prueba rapida no reactiva
creat 1.1
pene con pequeñas ulceras confluentes en dorso distal no secrecion no dolor
hidrocele leve izquierdo testiculo de consistencia usual leve dolor a la palpacion epididimo derecho e izquierdo
TR: prostata adenomatosa menos 20 gramos

plan: se deja manejo para epididimitis
se retoma tratamiento con max time y sertralina
control con resultados para dar concepto medico

TERAPEUTICA :

Doxiciclina 100mg #28 VO 1 tab vo cda 12horas por 14 dias
Sertralina 50mg #60 VO 1 tab vo cda dia
Aciclovir 800mg #35 VO 1 tab vo 5 veces al dia por 7 dias. tomar a las 7am 11am 3pm 7pm 11pm

LABORATORIOS : Creatinina, AgM y IgG para herpes tipo II, ANTIGENO DE SUPERFICIE PARA HEPATITIS B, Antígeno Prostático Específico

IMAGENES DIAGNOSTICAS : ECOGRAFIA DOPPLER TESTICULAR, Ecografia Renal y Vias Urinarias

Admisión No. 35329

**HISTORIA CLINICA DE UROLOGIA
EVOLUCIONES**

RUBEN ARIAS GUTIERREZ

martes, 24 de septiembre de 2019 08:40 (47 Años 11 Meses)

H.C. No. 11.802.362


Angeline Marcela Rojas Díaz
UROLOGO
Reg. 20218/2007 / C.C. 52.961.104

REPUBLICA DE COLOMBIA
 IDENTIFICACION PERSONAL
 CEDULA DE CIUDADANIA

NUMERO: 11802362
 ARIAS GUTIERREZ
 APELLIDOS: RUBEN DARIO
 NOMBRES:


 FIRMA



FECHA DE NACIMIENTO: 26-SEP-1971
 LORO
 (CHOCO)
 LUGAR DE NACIMIENTO:
 1.70
 ESTATURA: 0-
 G.S./RH: M
 SEXO:

14-ABR-1993 QUITO
 FECHA Y LUGAR DE EXPEDICION

REGISTADOR NACIONAL
 CARLOS ARIEL SANCHEZ TORRES

A-1260800-00164626-M-0011802362-20090728 001402-1950A 26933715



IMAGEN RADIOLOGICA DIAGNOSTICA S.A.S.

824006480

DIR : Cra 17A No. 16-17 Valledupar - Cesar

PBX : (57) 5 589 10 05 Email: info@irdsas.com



ORIGINAL

Fecha : 14/11/2019

Hora : 03:46 p.m.

Página 1/1

Vence en 30 Días

FACTURA DE VENTA FVC 740951

14 nov 2019 03:48 p.m.

Código IPS 200010077901 Plan 0229

CLIENTE DEPARTAMENTO DE POLICIA DEL CESAR

NIT 800140623

Contrato: 0229

DIRECCIÓN CL 14 15 78

Paciente 11802360 RUBEN DARIO ARIAS GUTIERREZ

Tipo: Cédula_Ciudadanía Ingreso 889085

Régimen Contributivo Sexo Masculino

Edad 48 Años \ 1 Meses \ 18 Días F. Nac. 26/09/1971

Dirección VALLEDUPAR

Teléfono 310 402 50 65 Estrato GENERAL

Autorización IRD/359

Fec Ingreso 14/11/2019 Facturador 1065613731 - MIGUEL ARIAS ARAUJO

CÓDIGO	NOMBRE	CANT	VR UNIT	AJUSTE	VR PAC	VR ENT
--------	--------	------	---------	--------	--------	--------

PROCEDIMIENTOS DE DIAGNOSTICOS

881331	ULTRASONOGRAFIA DE RIÑONES, BAZO, AORTA O ADRENALES Médico : 1126253126 - DAVID DONALDO ALTAMAR ZAPATA	1,00	\$ 21.904,50	\$ 0,50	\$ 0,00	\$ 21.905,00
--------	---	------	--------------	---------	---------	--------------

881332	ULTRASONOGRAFIA DE VIAS URINARIAS RIÑONES, VEJIGA Y PROSTATA TRANSABDOMINAL Médico : 1126253126 - DAVID DONALDO ALTAMAR ZAPATA	1,00	\$ 25.661,50	\$ 0,50	\$ 0,00	\$ 25.662,00
--------	---	------	--------------	---------	---------	--------------

881511	ULTRASONOGRAFÍA TESTICULAR CON ANALISIS DOPPLER Médico : 1126253126 - DAVID DONALDO ALTAMAR ZAPATA	1,00	\$ 30.748,75	\$ 0,25	\$ 0,00	\$ 30.749,00
--------	---	------	--------------	---------	---------	--------------

- Varicocele derecho leve grado 3,2

- Hidrocele bfg modulado grado

VALOR SUBTOTAL DE SERVICIOS PRESTADOS

VALOR CUOTA DE RECUPERACION

VALOR ANTICIPO

VALOR CUOTA DE RECUPERACION RESPONSABILIDAD DEL USUARIO

VALOR DESCUENTO

VALOR TOTAL ORDEN DE SERVICIO

\$ 0,00

\$ 0,00

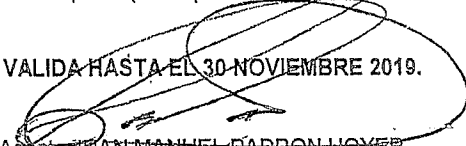
\$ 78.316,00

TOTAL: SETENTA Y OCHO MIL TRESCIENTOS DIECISEIS PESOS CON CERO CTVS M/Cte.

[Signature]

REPRESENTANTE LEGAL

ACEPTADA

Página 1 de 1	PROCEDIMIENTO: CARACTERIZACIÓN DE LA POBLACIÓN Y ACTUALIZACIÓN DE DERECHOS		 POLICIA NACIONAL
Código : 2AR-FR-0011			
Fecha: 25/09/2012	CONSTANCIA DE REGISTRO EN EL SUBSISTEMA DE SALUD POLICIA NACIONAL		
VÁLIDA PARA ACCEDER A LOS SERVICIOS MÉDICOS Y RECLAMAR MEDICAMENTOS			CITAS CESAR FECHA: 30/07/2019 PAGINA No1
FECHA DE EXPEDICIÓN: 30 JULIO 2019 FECHA DE VENCIMIENTO: 30 NOVIEMBRE 2019 COPIA No 1			
NÚMERO DE CONSTANCIA: TELÉFONO: 5837453			
MOTIVO	X	FIGURA EN SISTEMA	
NÚMERO DE CARNE: TELÉFONO: 5837453 CIUDAD: VALLEDUPAR EL SUSCRITO RESPONSABLE DE AFILIACIÓN Y ACTUALIZACIÓN DE DERECHOS HACE CONSTAR, QUE: EL SEÑOR (A) IJ. @ ARIAS GUTIERREZ RUBEN DARIO. CC. 11802362. ESTÁ COTIZANDO AL SUBSISTEMA DE SALUD DE LA POLICÍA NACIONAL Y TIENE COMO BENEFICIARIOS A: OBSERVACIONES: Válido como soporte de afiliación al Subsistema de Salud de la Policía Nacional, el Decreto 2353 en el art. 82. Menciona que si el régimen de excepción no contempla la posibilidad de afiliar cotizantes distintos a los de su propio régimen. "como por ejemplo lo impide el régimen militar y policial", el cónyuge del cotizante del régimen de excepción deberá permanecer obligatoriamente en el régimen contributivo y los beneficiarios (hijos) quedaran cubiertos obligatoriamente por el régimen de excepción (concepto 272311 del 28/02/2014 MINSALUD). <div style="display: flex; justify-content: space-between;"> <div style="width: 45%;"> <p>VALIDA HASTA EL 30-NOVIEMBRE 2019.</p> <p> <u>Agente JUAN MANUEL PADRON HOYER</u> Responsable de Afiliación y Actualización de Derechos</p> </div> <div style="width: 45%;"> <p> <u>Agente JUAN MANUEL PADRON HOYER</u> Elabora:</p> </div> </div>			

FECHA: 14 DE NOVIEMBRE DE 2019.

NOMBRE : RUBEN DARIO ARIAS GUTIERREZ.
IDENTIF : 11802360.
EDAD : 48 AÑOS.
ESTUDIO : ECOGRAFIA RENAL Y VIAS URINARIAS.
ORDENADOR : DEPARTAMENTO DE POLICIA DEL CESAR

Se realiza ecografía renal y de vías urinarias con transductor de 3.5Mhz evidenciándose:

Ambos riñones de tamaño, forma y posición normal, de bordes regulares, de ecogenecidad y relación corticomedular conservada.

El riñón derecho mide 11.2cm por 4.7cm por 5.4cm, el espesor cortical de 1.5cm, sin imágenes de cálculo ni dilatación de su sistema pielocalicial.

El riñón izquierdo mide 11.0cm por 5.9cm por 6.2cm, el espesor cortical de 1.7cm, sin imágenes de cálculo ni dilatación de su sistema pielocalicial.

Vejiga plenificada, de paredes regulares, sin defecto de llenado.

Próstata de tamaño y volumen conservado, homogénea, de bordes regulares, sin imágenes quísticas, nodulares ni calcificaciones en su interior, la cual mide 4.0cm x 2.8cm x 3.2cm; para un peso de 19.5gr.

IMPRESIÓN DIAGNOSTICA: Ecografía renal y de vías urinarias dentro de límites normales.

Atentamente;



DR. DAVID ALTAMAR.

Médico Radiólogo.

M.30450

YB

Atentamente;



DRA. ASFEL OSPINO.

Medico Radiólogo.

RM.18559.

FECHA: 14 DE NOVIEMBRE DE 2019.

NOMBRE : RUBEN DARIO ARIAS GUTIERREZ.
IDENTIF : 11802360.
EDAD : 48 AÑOS.
ESTUDIO : ECOGRAFIA DOPLER TESTICULAR.
ORDENADOR : DEPARTAMENTO DE POLICIA DEL CESAR

Se realiza ecografía testicular doppler con transductor lineal de alta frecuencia en escala de grises, doppler pulsado, doppler color y angiodoppler, evidenciándose: Ambos testículos de tamaño, forma y volumen conservado, de bordes regulares, homogéneos, sin imágenes sólidas ni quísticas en su interior. El testículo derecho mide 3.7cm x 1.7cm x 2.2cm. El epidídimo derecho es de tamaño normal, mide 1.0cm. No se evidencio líquido extra-testicular derecho. El testículo izquierdo mide 3.9cm x 2.3cm x 2.8cm. El epidídimo izquierdo de tamaño normal, mide 1.4cm. Se observa colección liquida peri-testicular izquierdo de moderada cantidad. A la maniobra de respiración y valsava se evidencio dilatación de plexo pampiniforme del lado derecho de 3.2mm. A la aplicación doppler color y análisis espectral se evidencian ambas arterias testiculares y cremastéricas con velocidad, registro y espectro conservado.

CONCLUSION:

- Hidrocele izquierdo de moderado grado.
- Varicocele derecho de leve grado.
- Doppler testicular dentro de límites normales.

Atentamente;



DR. DAVID ALTAMAR.
Médico Radiólogo.
M.30450
YB

Atentamente;



DRA. ASFEL OSPINO.
Médico Radiólogo.
RM.18559.